

# Olgu sunumu:

Dr. Ali Ekiz

Kanuni Sultan Süleyman E.A.H

Perinatoloji

- Yaş: 28
- Obsterik öykü: özellik yok
- Tıbbi öykü: özellik yok
- Aile öyküsü: özellik yok
- Gebelik haftası: 30 W 1 D
- Ultrason endikasyonu: Arka fossa anomalisi?

# USG



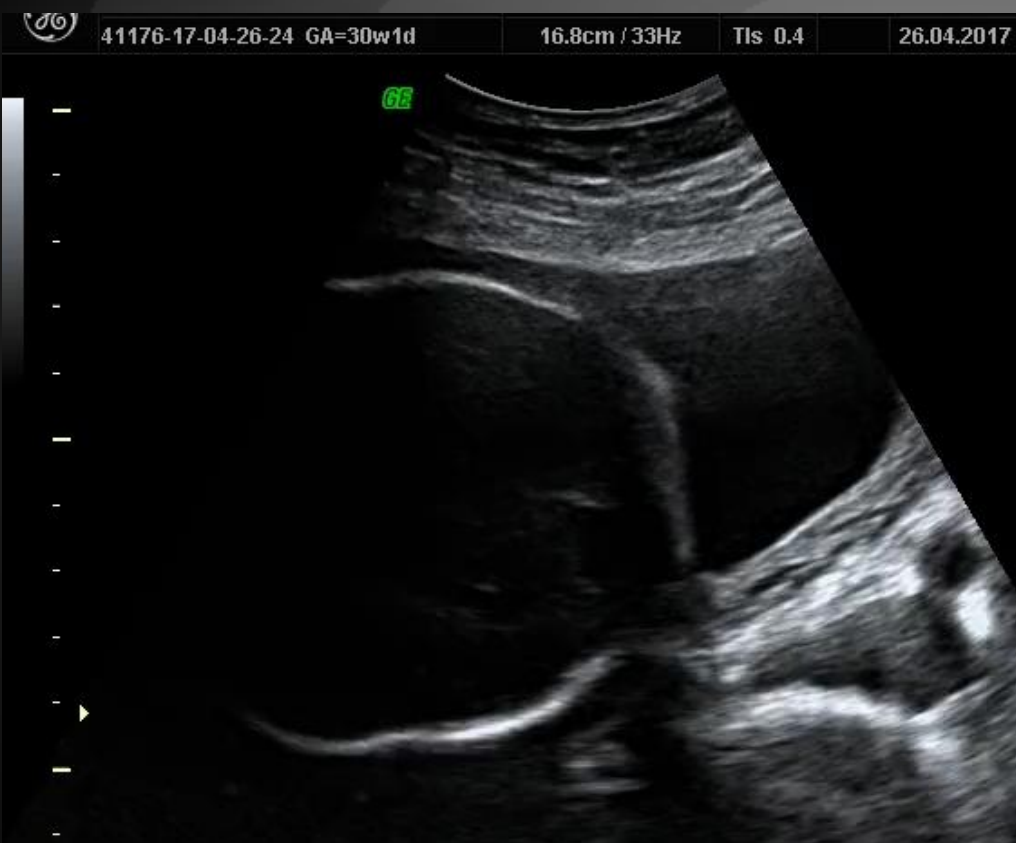

# MR

