

HOLOPROZENSEFALİ

Doç.Dr. Aytül Çorbacıođlu Esmer
SBÜ Kanuni Sultan Süleyman SUAM

- 44 yaşında
- G9P6A2
- Tıbbi ve aile öyküsünde özellik yok
- 34. hafta
- Anomali şüphesiyle tarafımıza refere edildi.

Ultrason Bulguları



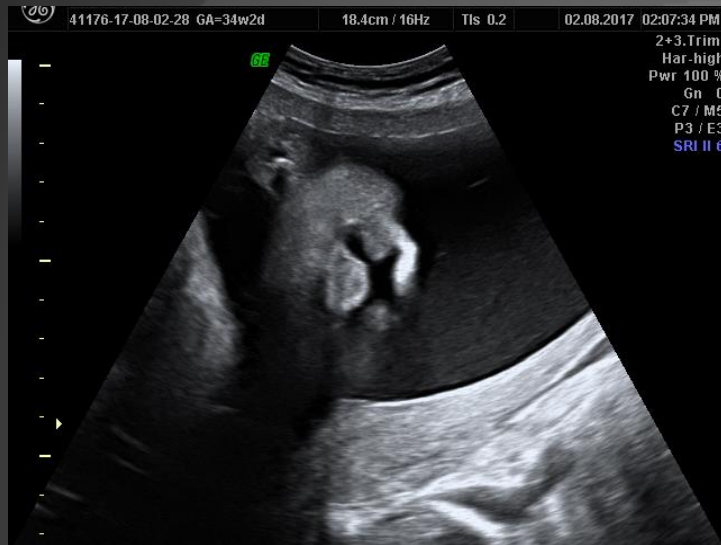

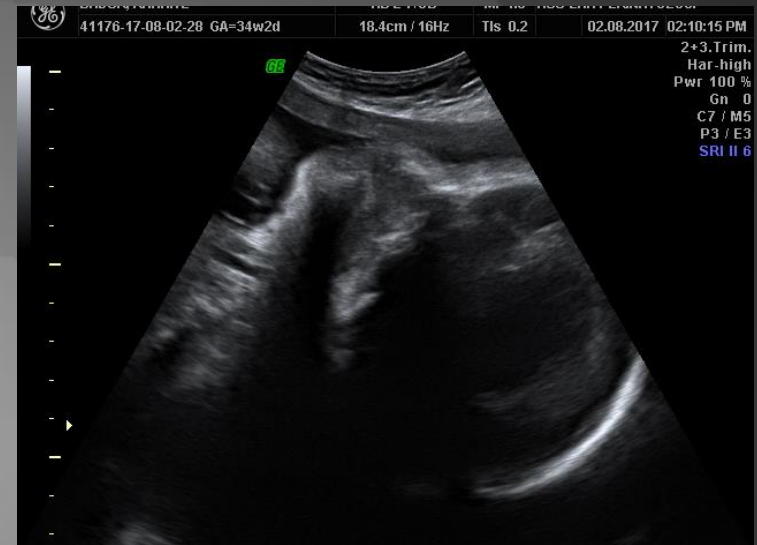

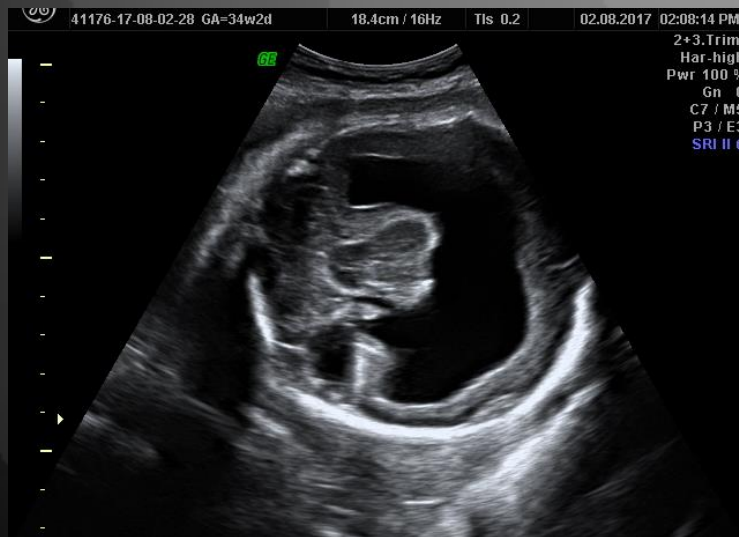

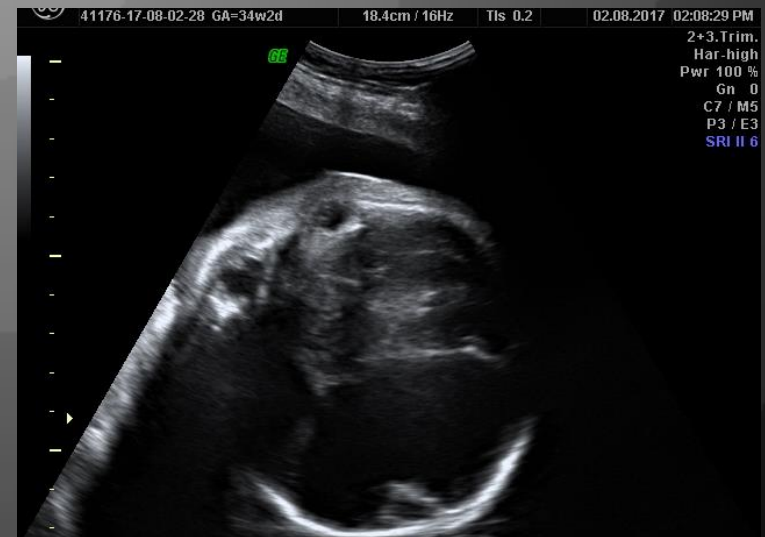

Ultrason Bulguları



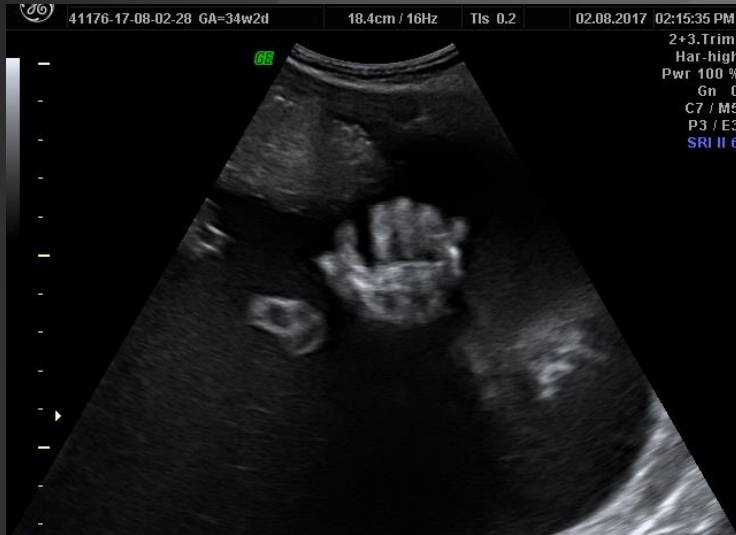

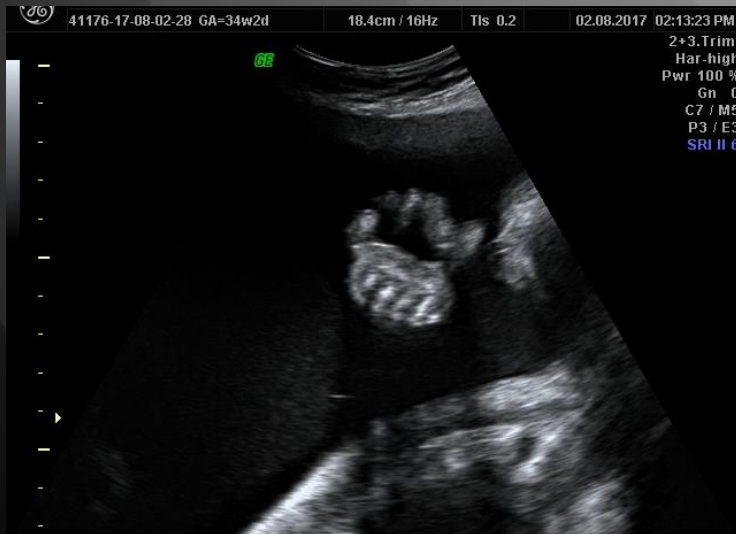

- Median kleft
- Alobar holoprozensefali
- Arini
- Mikroftalmi
- Outlet VSD
- Ellerde postaxial polidaktili
- Anal atrezi

Tanı

- Terminasyon & kardiyosentez
- Trizomi 13

- 32 yaşında
- G3P1A1
- Tıbbi ve aile öyküsünde özellik yok
- 27+4
- Anomali şüphesiyle tarafımıza refere edildi.

Ultrason Bulguları



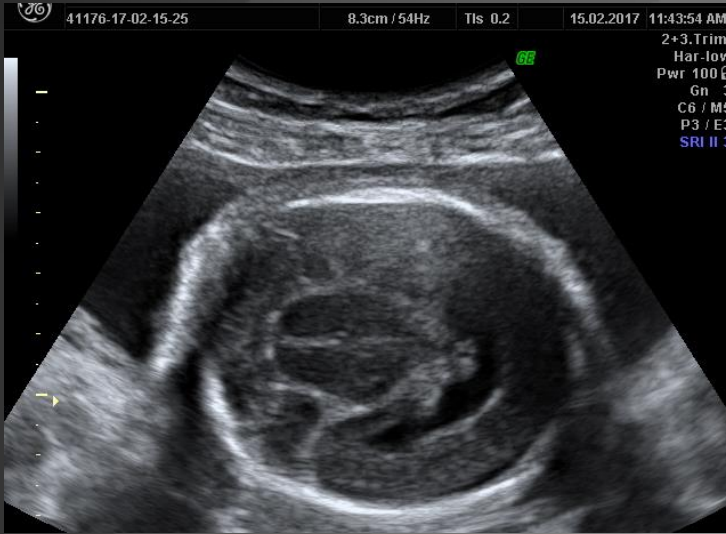

- Semilobar holoprozensefali
- Siklopi
- Proboscis
- Barsak dilatasyonu
- Anal atrezi



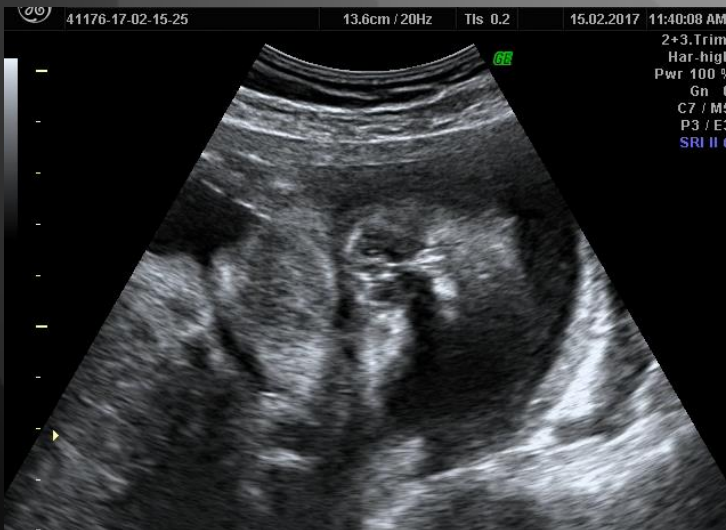

Ultrason Bulguları



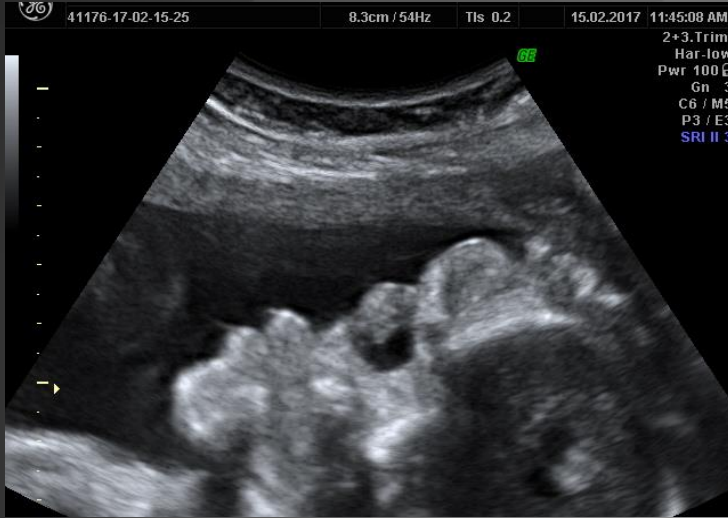

- Semilobar holoprozensefali
- Siklopi
- Proboscis
- Barsak dilatasyonu
- Anal atrezi



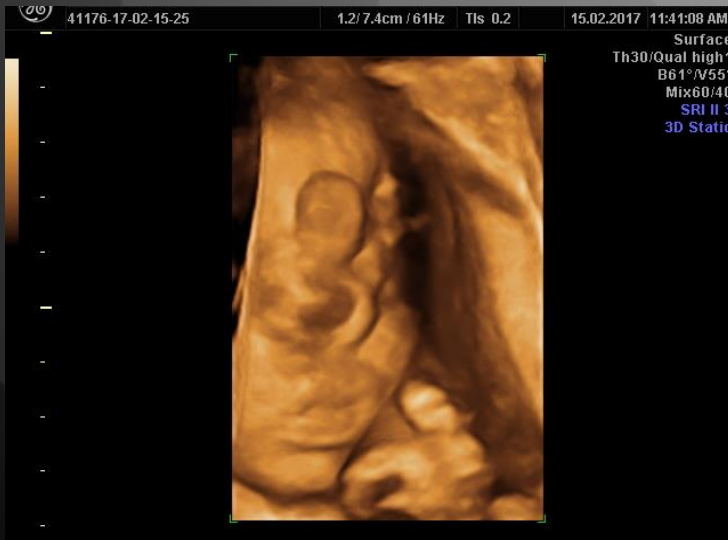

Tanı

- Terminasyon ve karyotip analizini kabul etmedi
- Trizomi 13?
- Postnatal 1. haftada ex

Ayrııcı Tanı ve Sonuç

- Ayrııcı tanı: Hidranensefali, hidrosefali
- Holoprozensefali sıklıkla ağır yüz anomalileri ve kromozom anomalisi bulguları ile birliktelik gösterir.